Graphe du document : FR100346

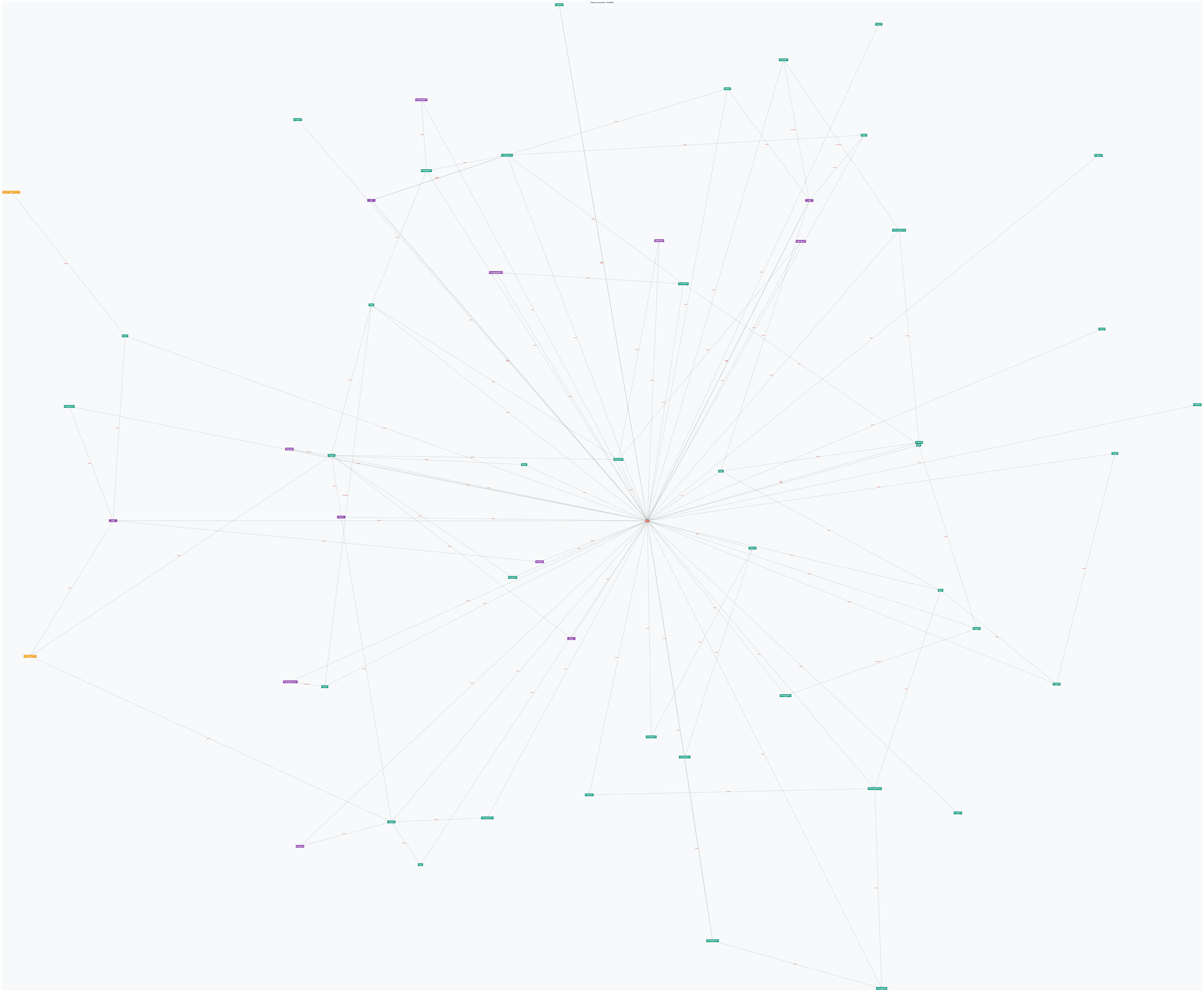
"objectivé"
"montré"
"anomalies"
"lésions"
"pneumopathie"
"évoquant"
"défect"
"angioscanner"
"radiographie"
"évidence"
"depuis l'âge de 19 ans"
"EP"
"LAM"
"angiomyolipome"
"hypoxémie"
"hypocapnie"
"thrombophlébite"
"écho-doppler"
"reste"
"suivie"
"montre"
"antécédents"
"confirmé"
"scanner"
"IRM"
"polypnée"
"examen"
"gazométrie"
"pouls"
"posé"
"réalisé"
"SEP"
"fièvre"
"DCT"
"séances"
"handicap"
"syndrome"
"bilan"
"atrophie"
"enquête"
"hypersignaux"
"râles"
"décembre 2012"
"hyperleucocytose"
"normal"
"amélioration"
"réhydratation"
"instaurée"
"héparinothérapie"
"montrant"
"consulté"
"expectorations"
"douleurs"
"toux"
"antibiothérapie"
"anti-vitamine"